

**2026.09.30 Аскаридоз -
ИЛЛЮСТРАЦИИ - КОНСПЕКТ
09.2026**

Шип Степан Александрович (для личного пользования 09.2026)

Аскаридоз - Иллюстрации

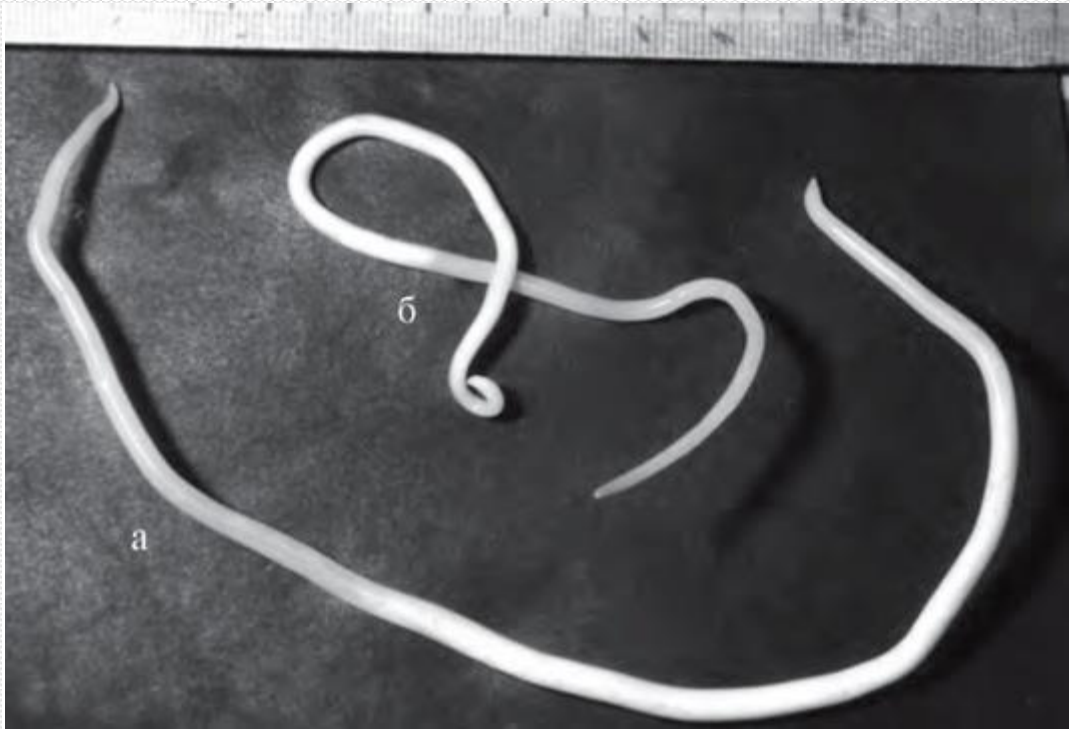

Рис. *Ascaris lumbricoides*: а - самка; б – самец

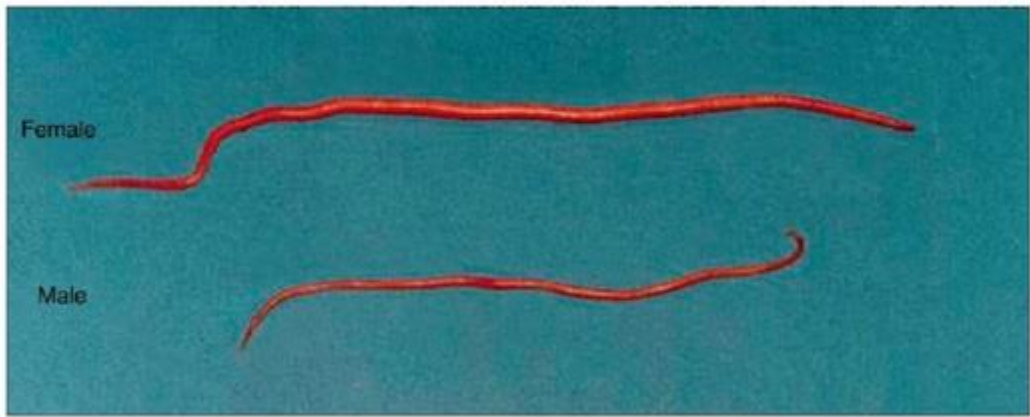

Рис. 125. Аскарида



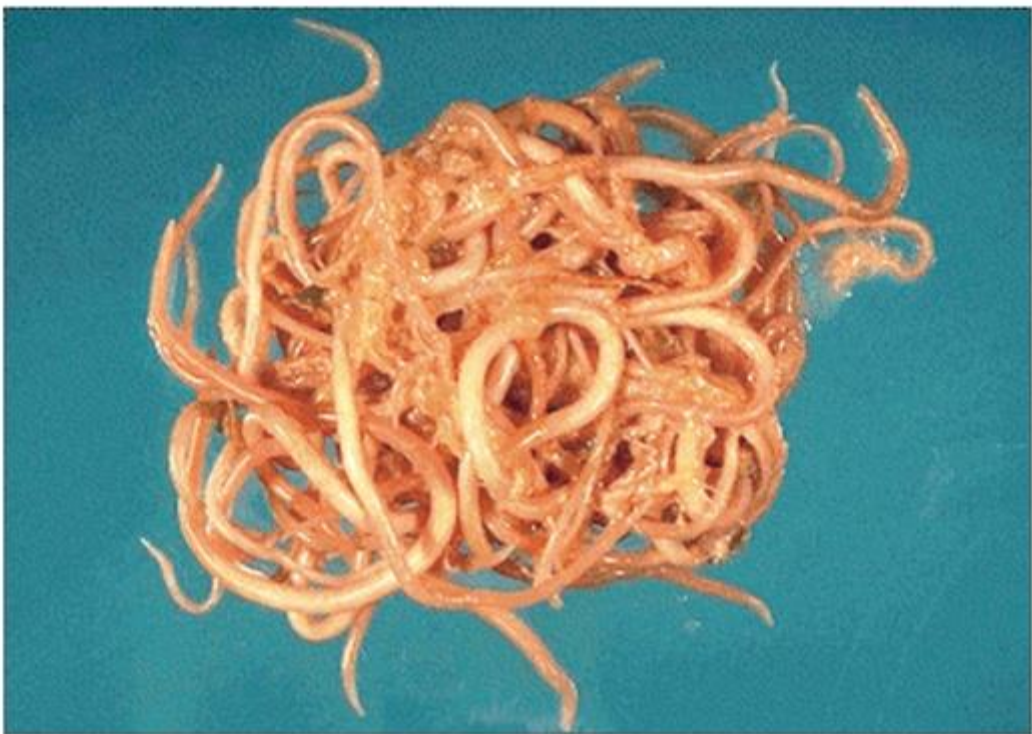

Рис. 126. Множество аскарид, извлеченных из кишечника

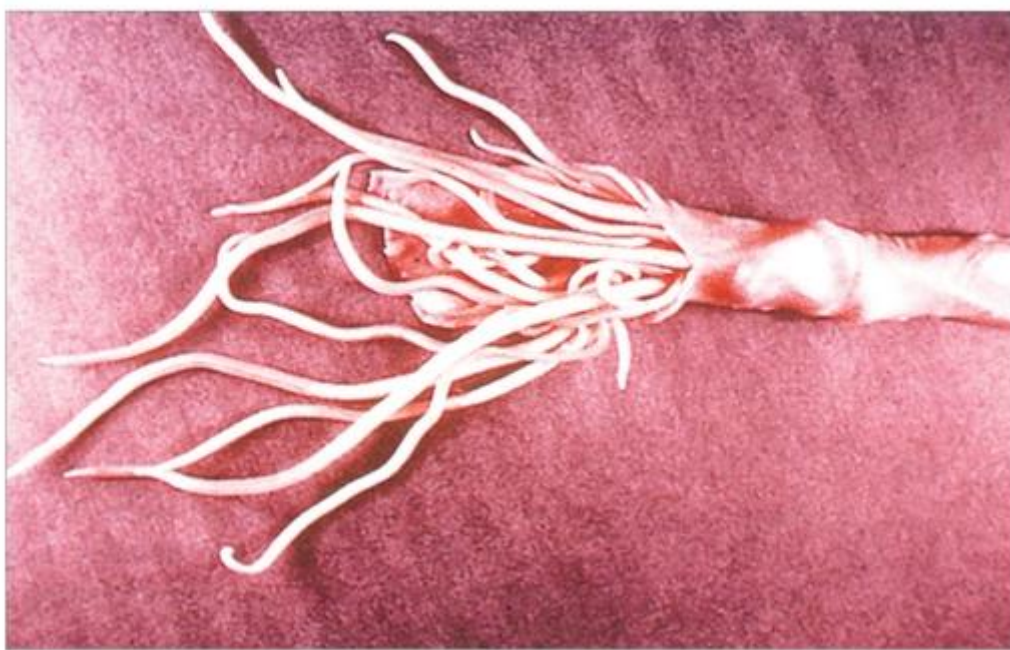

Рис. 127. Аскариды в кишке - секционный препарат



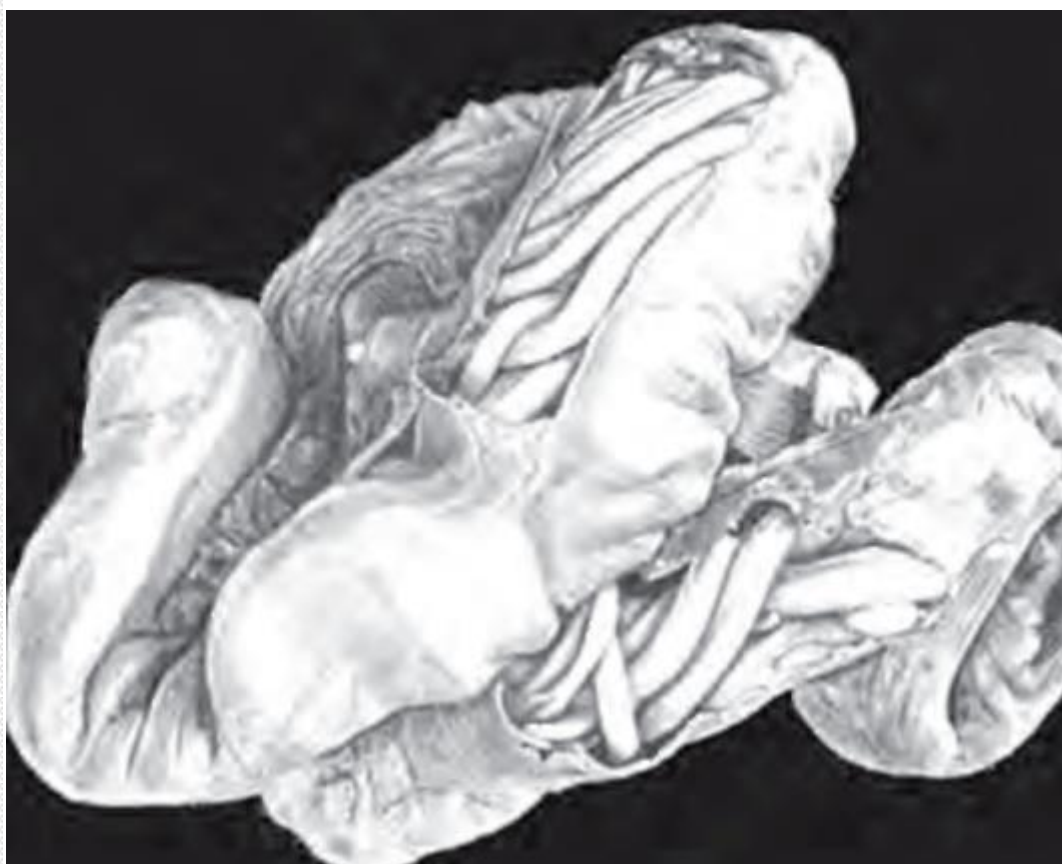

Рис. Закупорка кишечника человека клубком аскарид (Овнатанян К.Т., 1952)



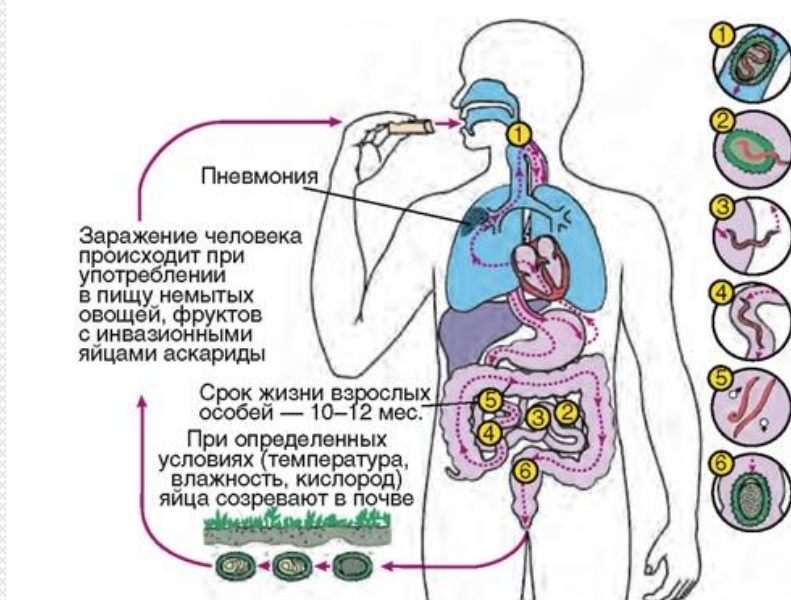

Цикл развития *Ascaris lumbricoides*. Из инвазионного яйца (1) в кишечнике выходит личинка (2). Она проникает сквозь стенку кишечника (3) и с током крови попадает в печень, правое сердце, легочную артерию, альвеолы, бронхиолы, бронхи, трахею, глотку и снова заглатывается. После вторичного попадания в кишечник (4) личинки превращаются в половозрелые формы (5). После оплодотворения самка откладывает яйца (6), которые выходят наружу



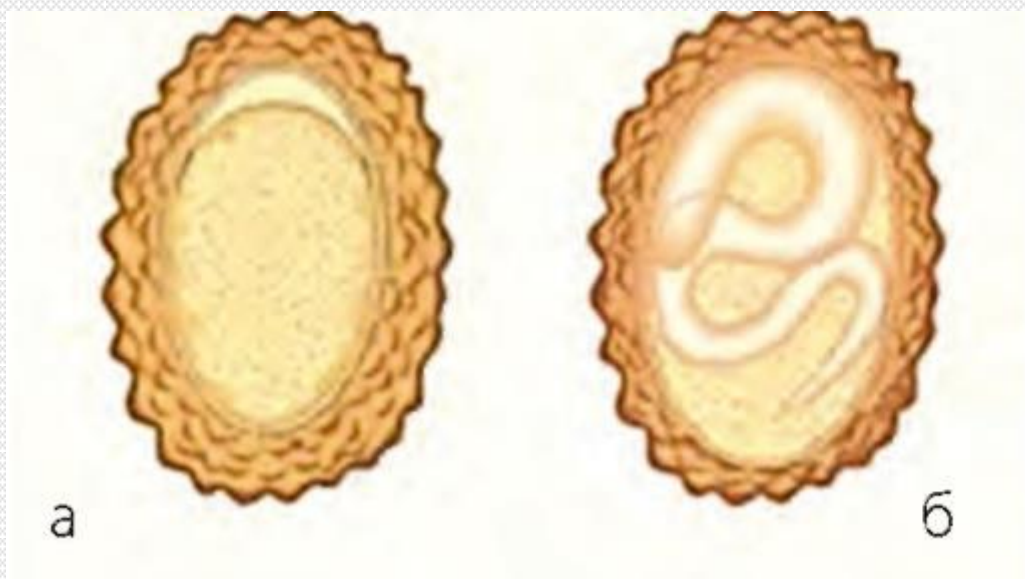

Рис. Яйца *Ascaris lumbricoides*: а - оплодотворенное, покрытое белковой оболочкой; б - неоплодотворенное, покрытое белковой оболочкой



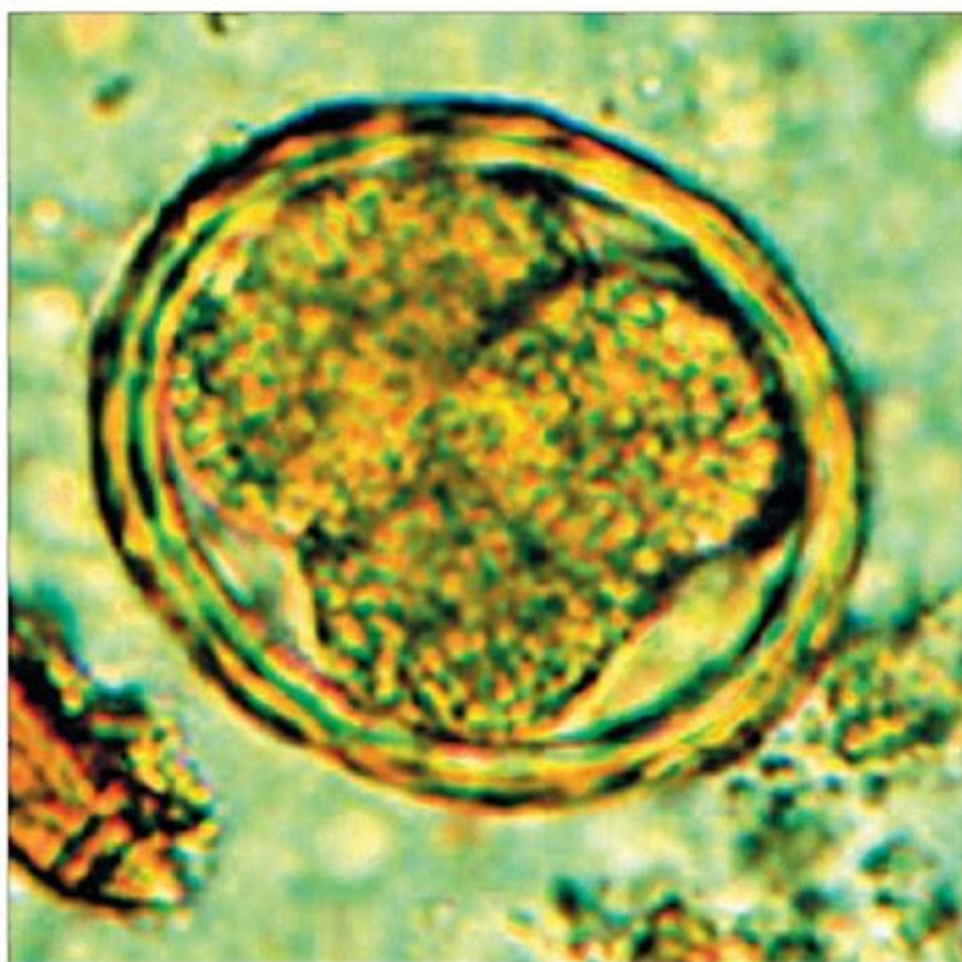

Рис. 128. Яйцо аскариды

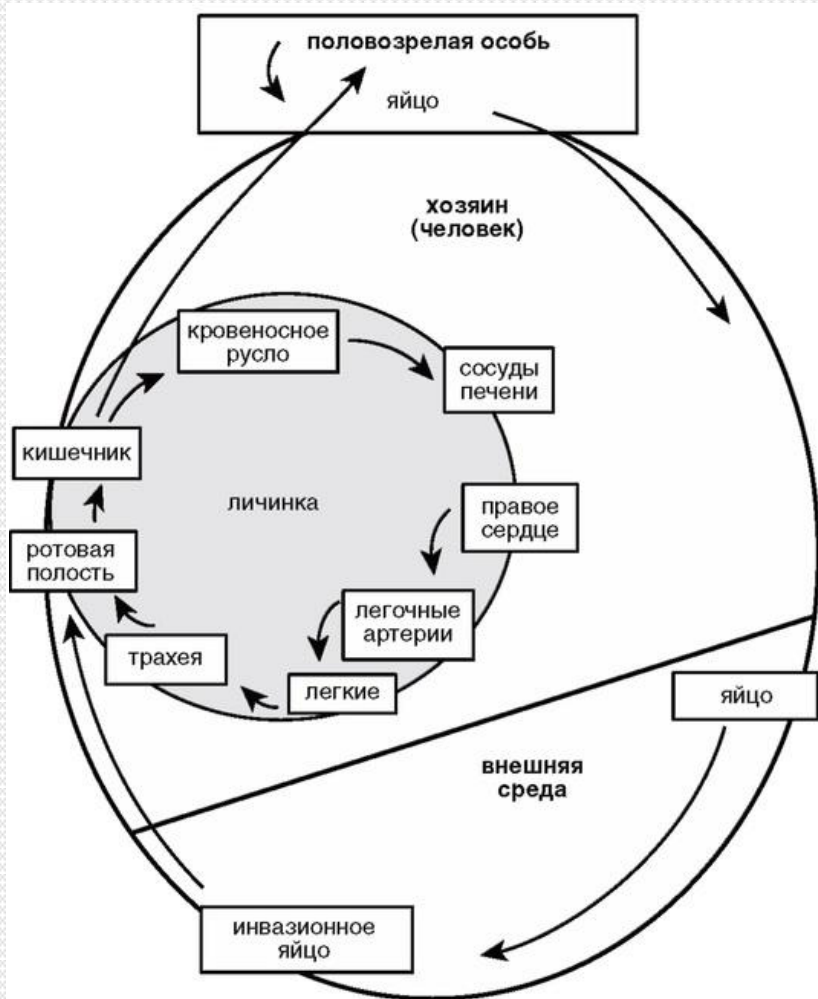

Рис. Цикл развития *Ascaris lumbricoides*

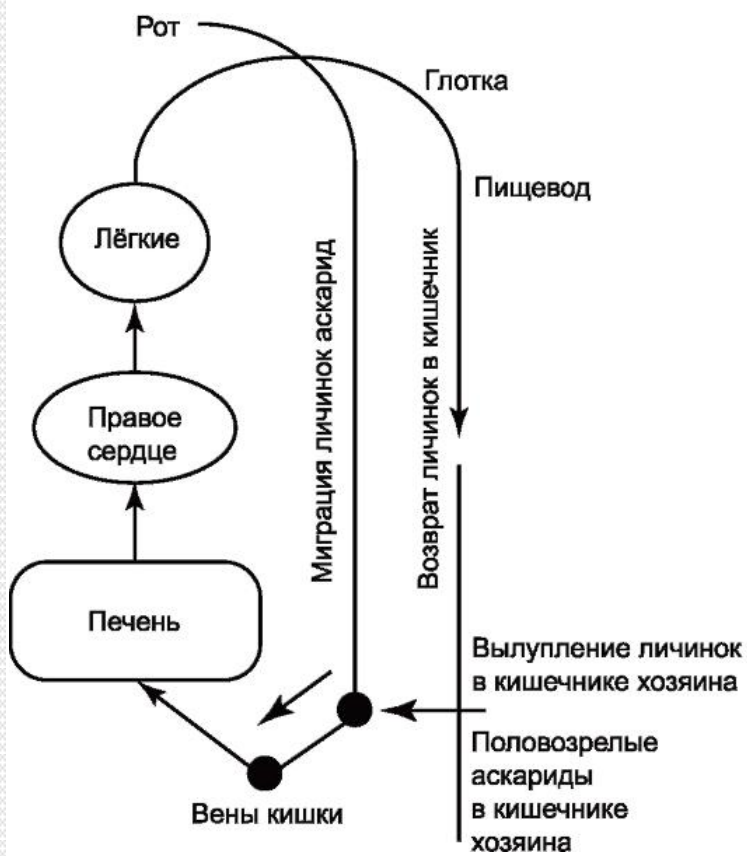

Рис. Жизненный цикл аскариды.

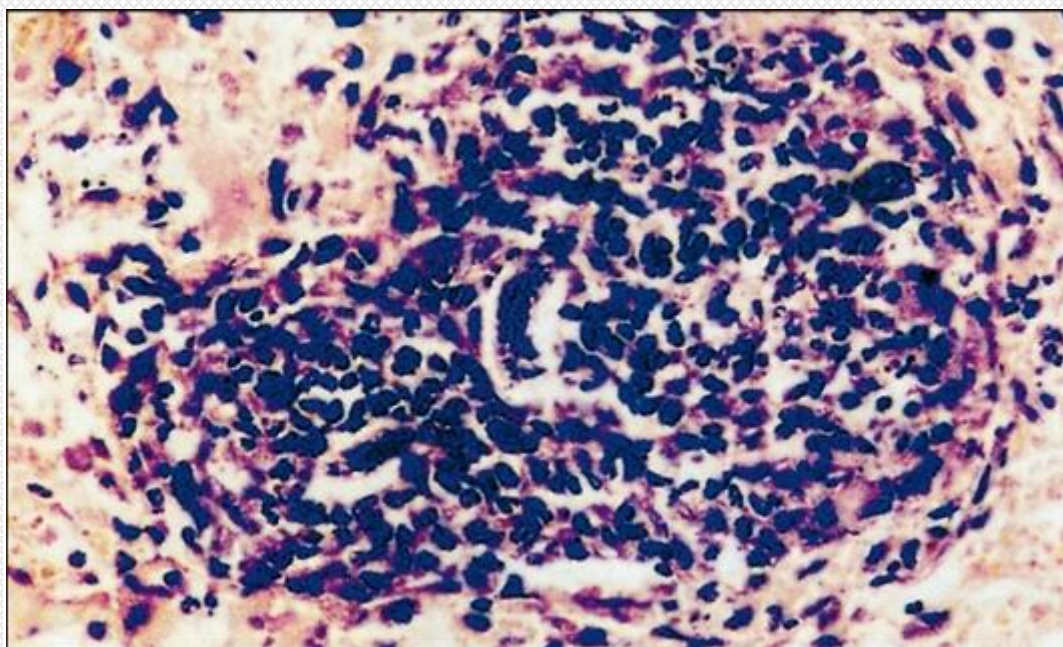

Рис. Личинка аскариды в ткани легкого.

Рис.. Личинки аскариды, выделенные из легких (Подъяпольская В.П., Капустин В.Ф., 1958)

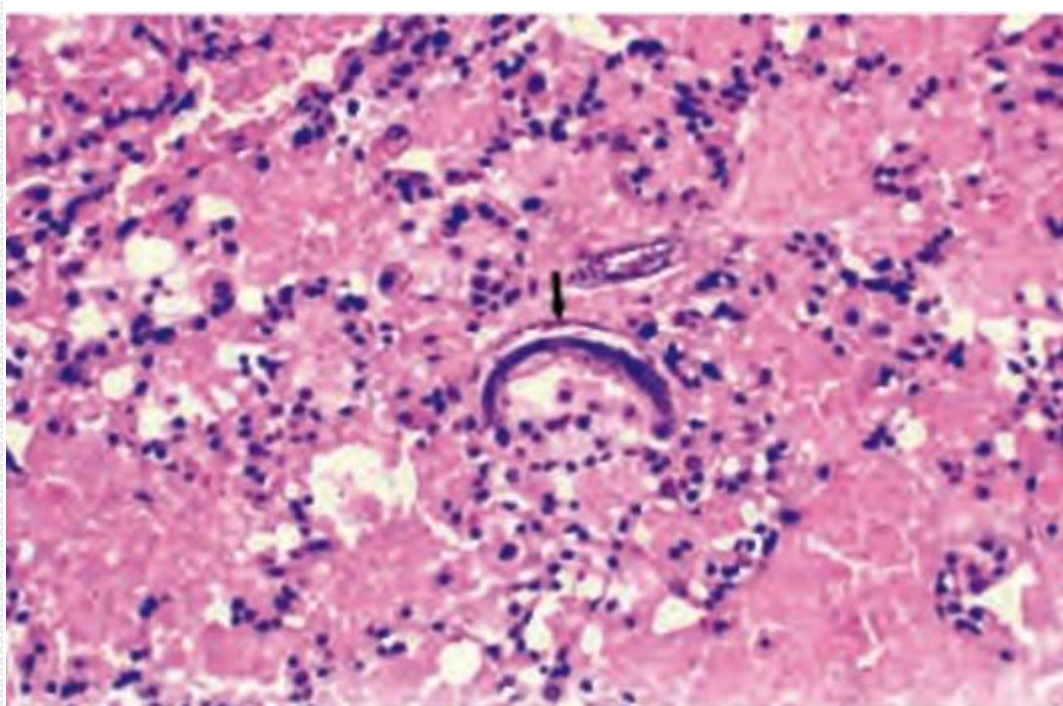

Рис. Личинка аскариды в легочной ткани